

MAL FORMAÇÕES CONGÊNITAS DE CABEÇA E PESCOÇO

Dr Luís Alberto Albano

CIRURGIA - CABEÇA-PESCOÇO

- **1. MALFORMAÇÕES DE INTERESSE CIRÚRGICO:**
- **CRÂNIO:**
- **Anencefalia**
- **Encefalocele**
- **Encefalomengocele**
- **Mielocele**
- **Melomeningocele**
- **Cordomas**

CIRURGIA - CABEÇA-PESCOÇO

- **2. MALFORMAÇÕES DE INTERESSE CIRÚRGICO:**

- **FACE:**

- **Fissuras**
- **Fossetoslabini**
- **Anomalias Linguais**
- **Anomalias boca:**
- **Dentárias**
- **Cistos Dermoides**
- **Glândulas Salivares**

CIRURGIA - CABEÇA-PESCOÇO

- **3 . MALFORMAÇÕES CONGÊNITAS:**

- **- Medianos**

- **PESCOÇO:**

- **- Laterais**

CIRURGIA - CABEÇA-PESCOÇO

- **4 . MALFORMAÇÕES CONGÊNITAS:**

- **MEDIANAS NO PESCOÇO:**

- **CISTO DERMORDES**

- **ALTERAÇÕES TIREOIDIANA**

CIRURGIA - CABEÇA-PESCOÇO

• 6 . MALFORMAÇÕES CONGÊNITAS - TIREÓIDE

- **Falta Desenvolvimento:** Lateral
 - Istmo
 - Total
- **Ducto Tireoglossos:** Cisto
 - Fístula
- **Posição da Glândula:** Torácica/Lingual
- **Supra hloidea/Traqueal e Lateral**



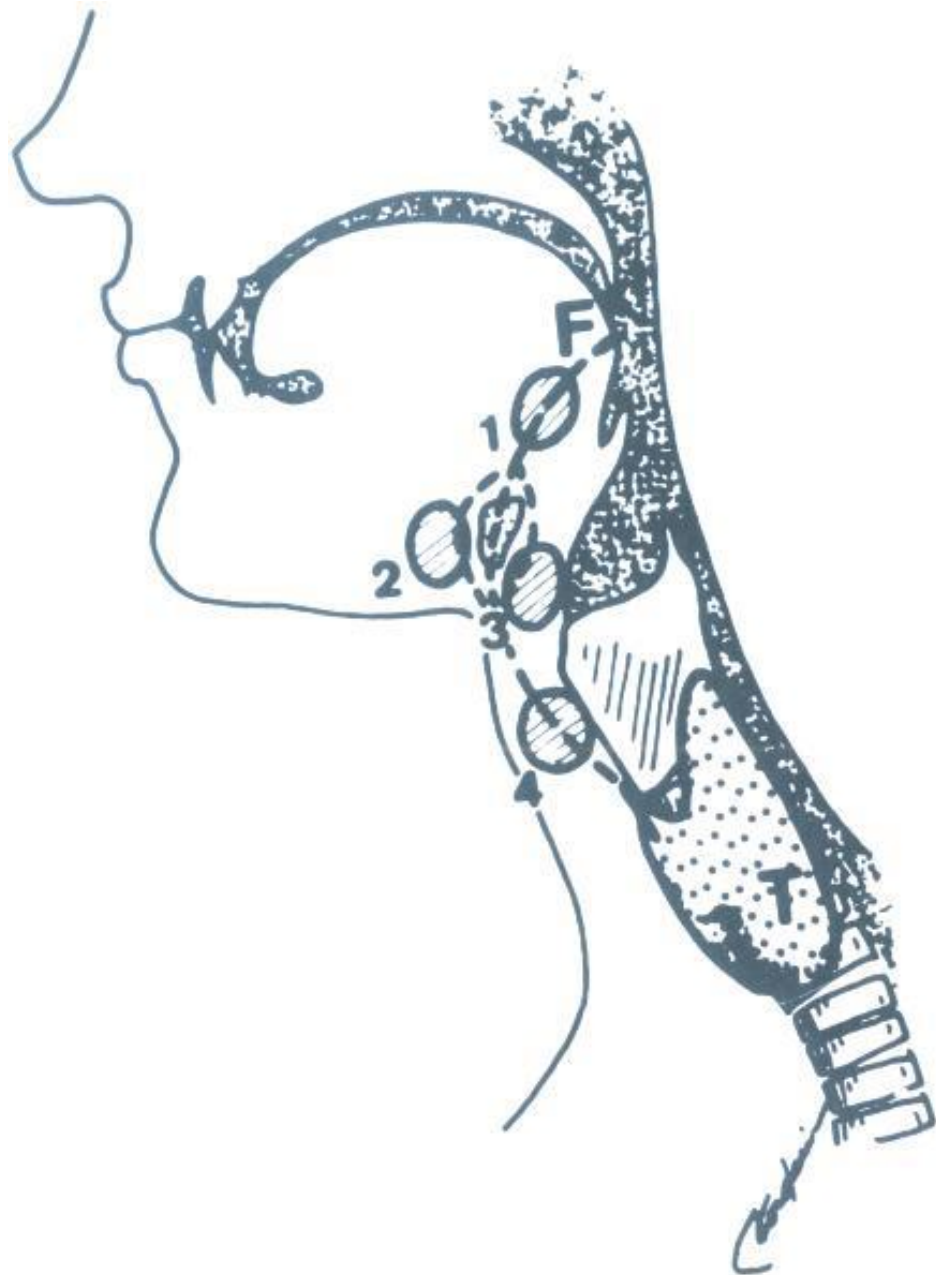

CIRURGIA - CABEÇA-PESCOÇO

- **5 . MALFORMAÇÕES CONGÊNITAS:**

- **LATERAIS NO PESCOÇO:**

- **Cistos Fístulas Bronquiais**
- **Tireóide Laterais**
- **Alterações Vasculares**
- **Alterações Musculares**
- **Costovertebrais**

